

SINIFLAMA REHBERİ

Gerçekten "bikornuat" mı?

Çoğu aslında septattır. Etiket; cerrahiye ve danışmanlığı belirler — ESHRE/ESGE veya ASRM ile sınıflayın ve **3 boyutta** değerlendirin.

Sonografist

Radyolog

Jinekolog

[Kaydırarak devam et →](#)

Sınıflama: ESHRE/ESGE & ASRM 2021 · **İlham:** Dr. Mathew Leonardi.

— GERÇEK SINIFI ADLANDIR

Altı farklı şekil, tek genel-geçer etiket

U1 Dismorfik — T-şekilli veya infantil kavite

U2 Septat — dışı normal, içi bölünmüş

U3 Bikorporeal — fundus yarık. **ASRM: bikornuat**

U4 Hemi-uterus — tek boynuz. **ASRM: unikornuat**

U5 Aplastik — yok veya rudimenter

U6 Sınıflanamayan — net oturmayan

İki sistem: ESHRE/ESGE (U0-U6) & ASRM 2021 · ayıran özellik: **fundal kontur.**

— KARARI NE VERİR?

Kararı **fundal** kontur verir

Füzyon defektlerinde **dışta yarık**; rezorpsiyon defektlerinde **dış düz, iç bölünmüş**.

FÜZYON

Dışta yarık fundus → bikornuat / didelfis

REZORPSİYON

Düz fundus, bölünmüş kavite → septat / arkuat

Ölç: iç çentik + dış kontur — **koronal planda 3 boyut** ile. **2 boyut** ve HSG dışı kaçırır.

— SEPTAT VS ARKUAT

Septat: iç bölünme, düz dış

ASRM: septum >1 cm, açı $<90^\circ$ → septat. Arkuat: <1 cm, $>90^\circ$ = normal varyant (aşırı tedavi etme).

SEPTATE UTERUS

Septum length >1 cm
Septum angle $<90^\circ$

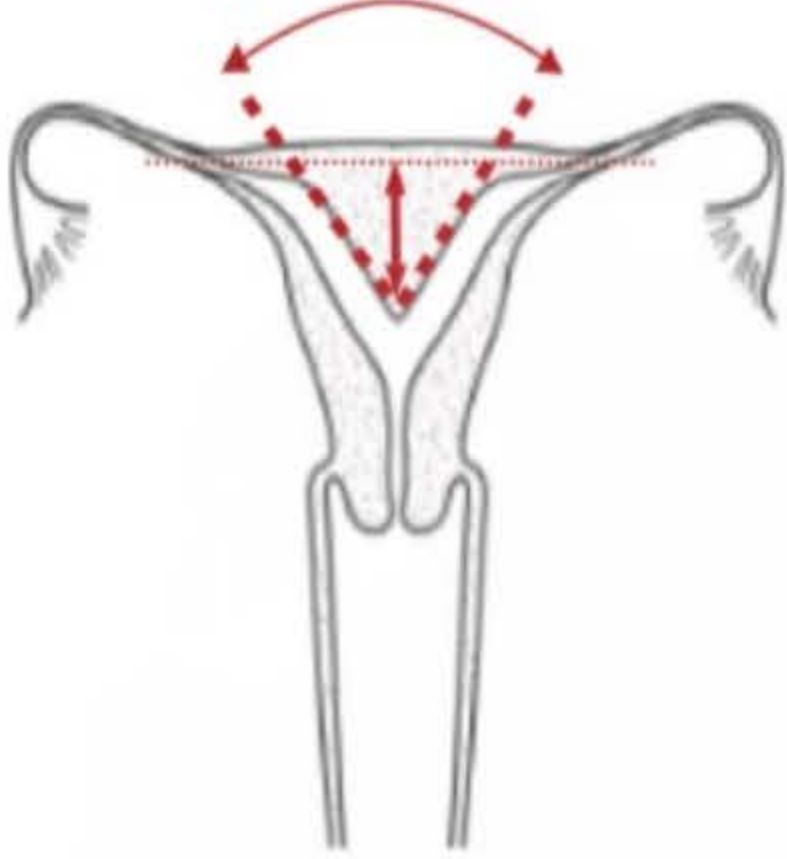

PARTIAL SEPTATE UTERUS

Arcuate/Normal
length ≤ 1 cm angle $>90^\circ$



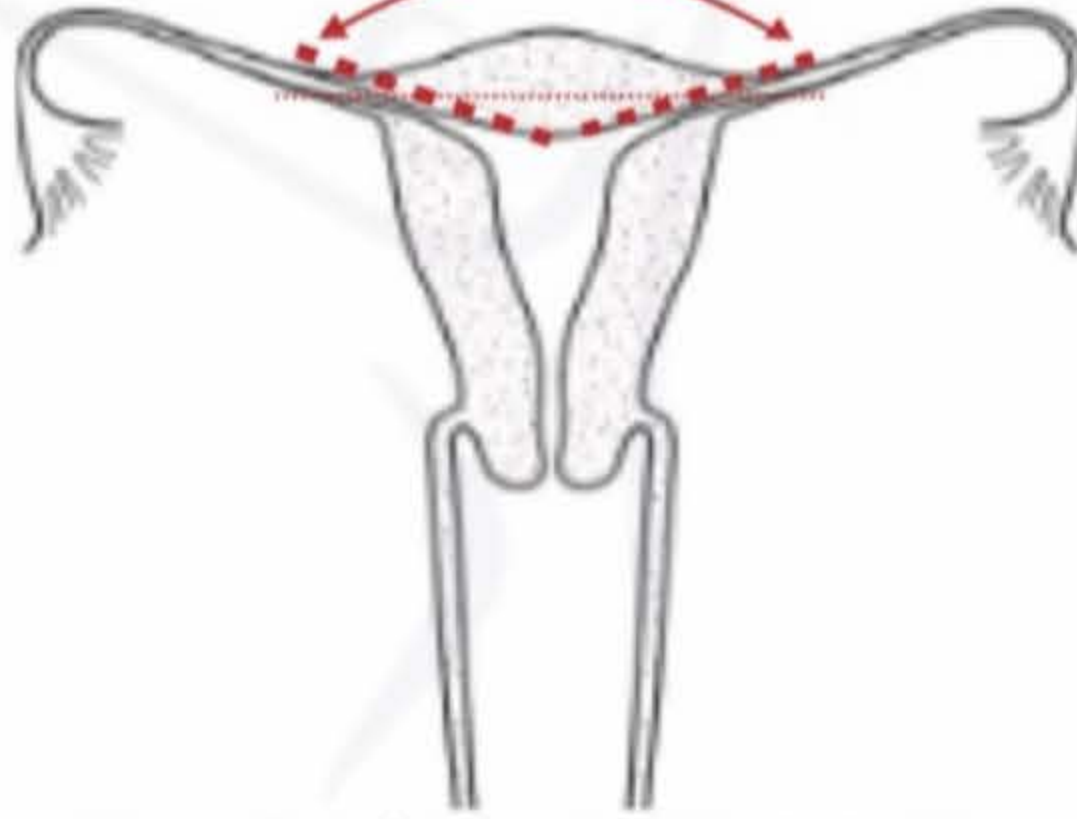

NORMAL/ARCUATE UTERUS



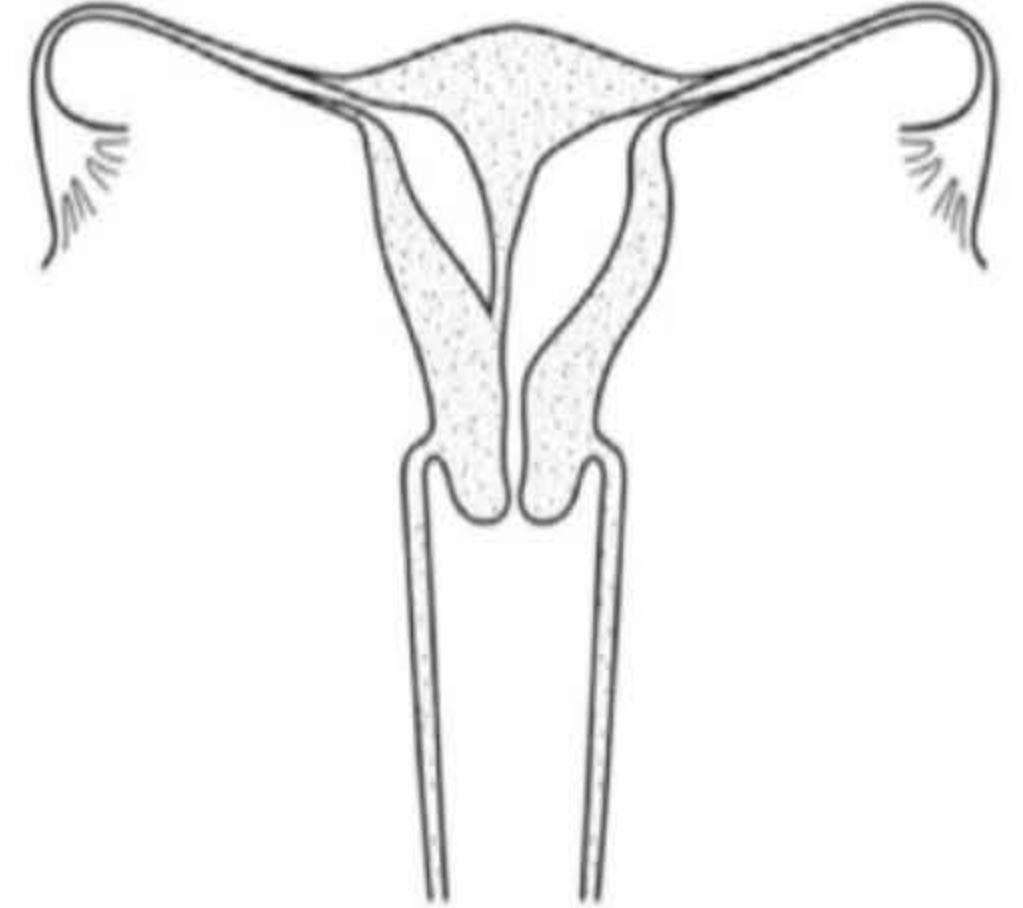

ROBERT'S UTERUS



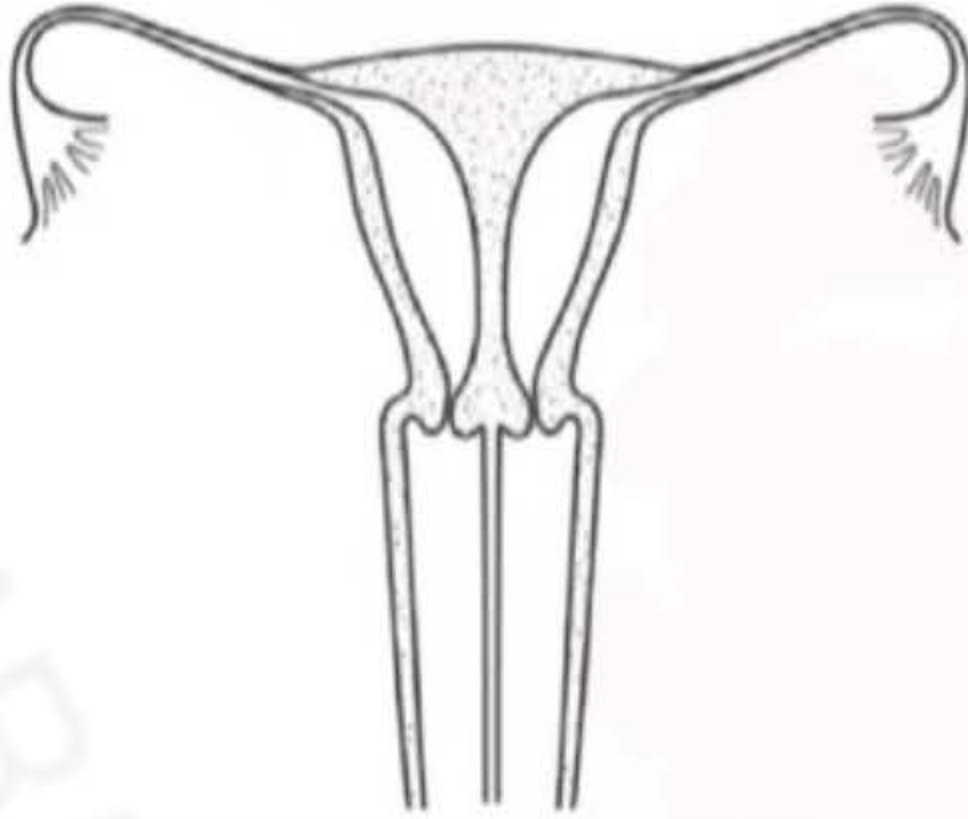

COMPLETE SEPTATE UTERUS
WITH DUPLICATED CERVICES AND
LONGITUDINAL VAGINAL SEPTUM



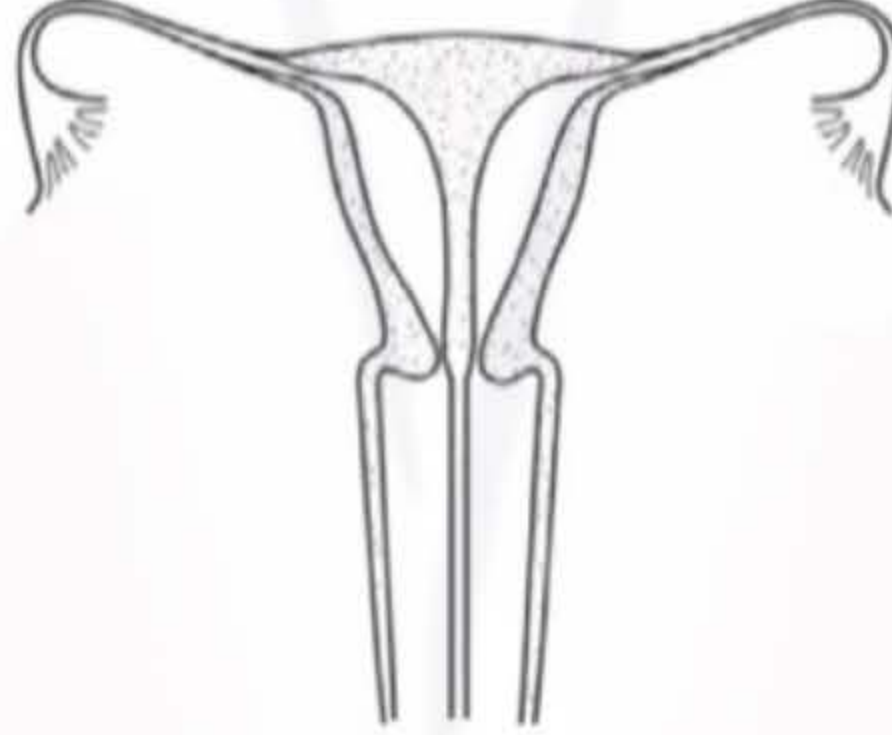

COMPLETE SEPTATE UTERUS WITH
SEPTATE CERVIX AND
LONGITUDINAL VAGINAL SEPTUM



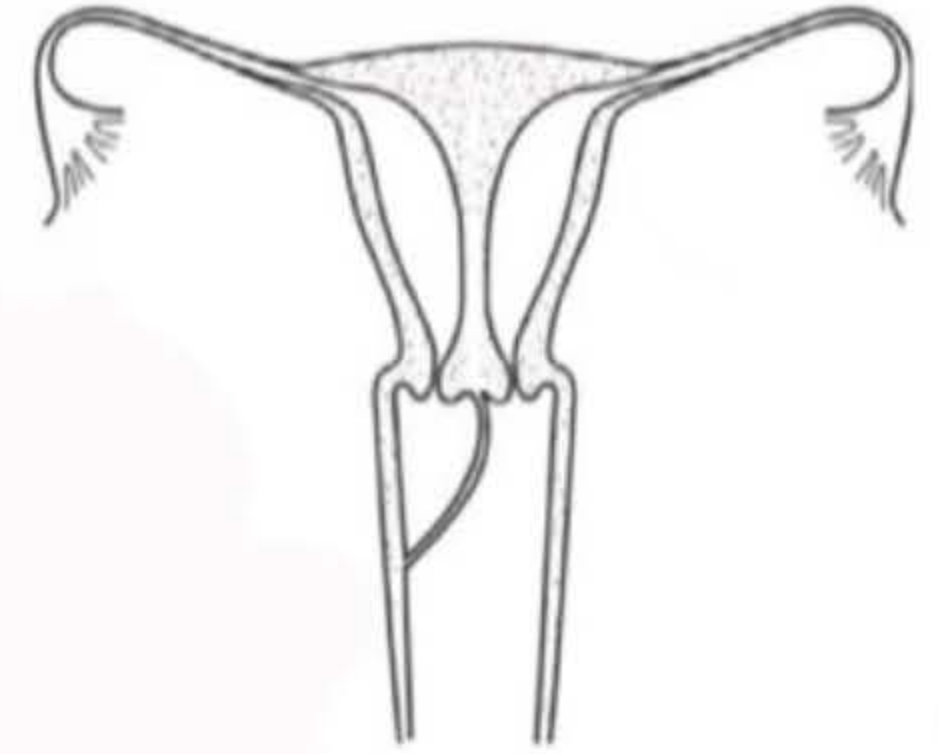

COMPLETE SEPTATE UTERUS,
DUPLICATED CERVICES, AND
OBSTRUCTED R/L HEMIVAGINA

Septat uterus: dış fundal kontur düz, içte septum. Parsiyel/komplet ve arkuat varyantları septum uzunluğu ve açısıyla ayrılır.

— DIŞ FUNDAL YARIK

Bikornuat & Didelfis

Dış serozal çentik **>1 cm** → **bikornuat** (ASRM). **Didelfis**: iki ayrı uterus + serviks.

BICORNUATE UTERUS



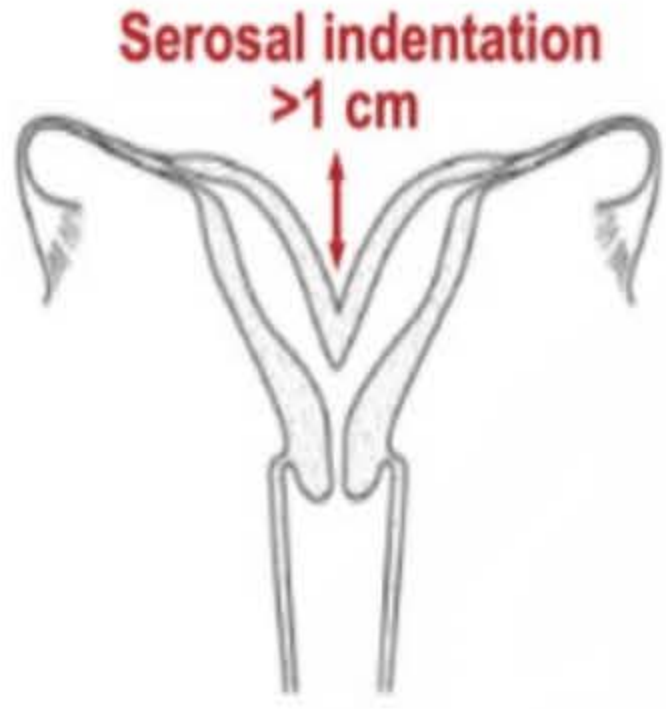

BICORNUATE UTERUS



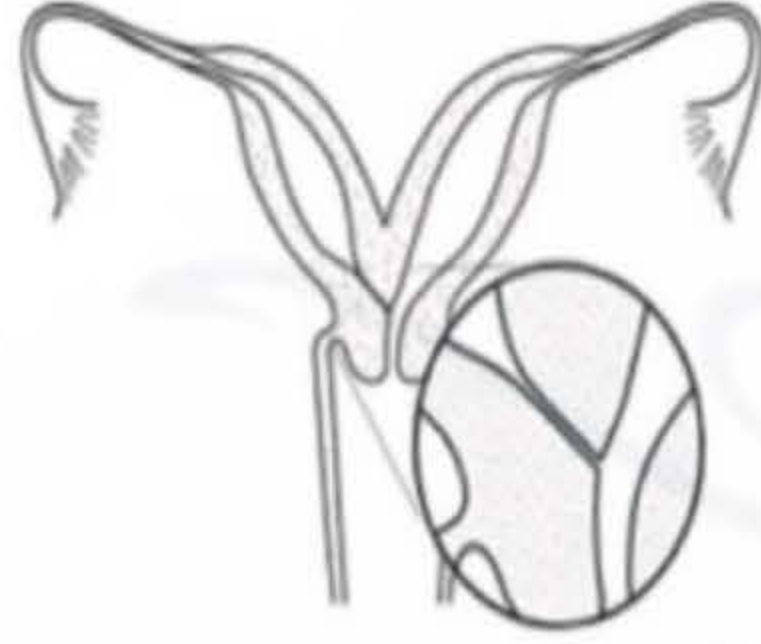

BICORNUATE UTERUS WITH
R/L COMMUNICATING TRACT



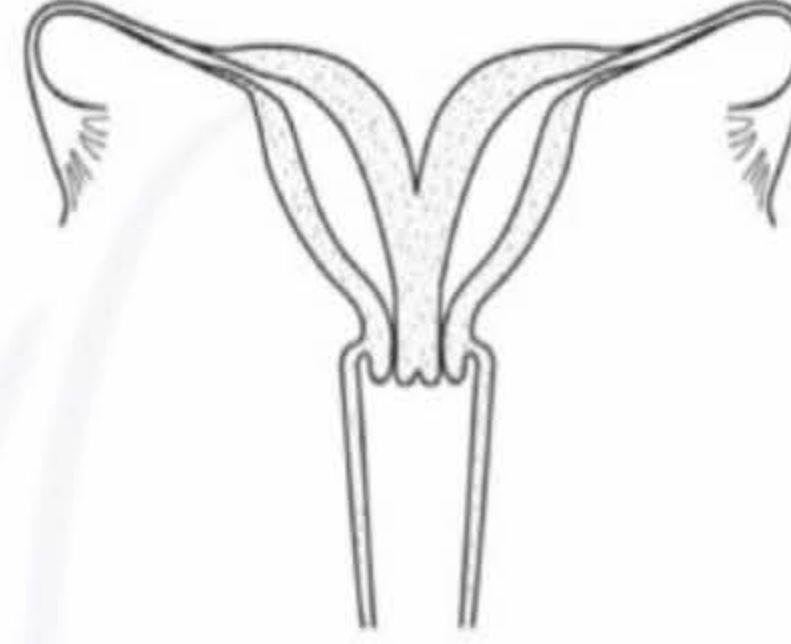

UTERUS BICORNUATE BICOLLIS



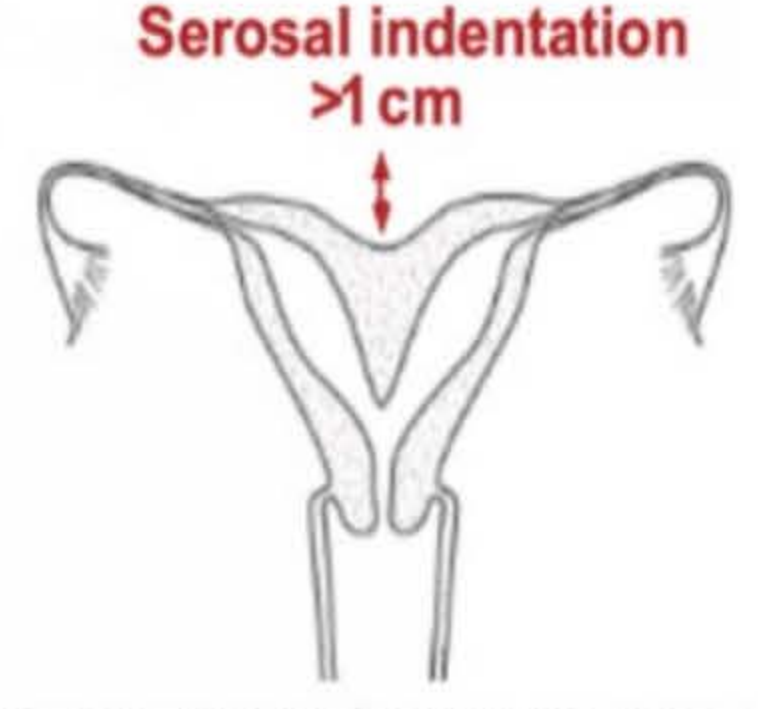

COMBINED BICORNUATE SEPTATE
UTERUS

Bikornuat: dışta serozal çentik >1 cm; kaviteler kısmen ayrık.

UTERUS DIDELPHYS



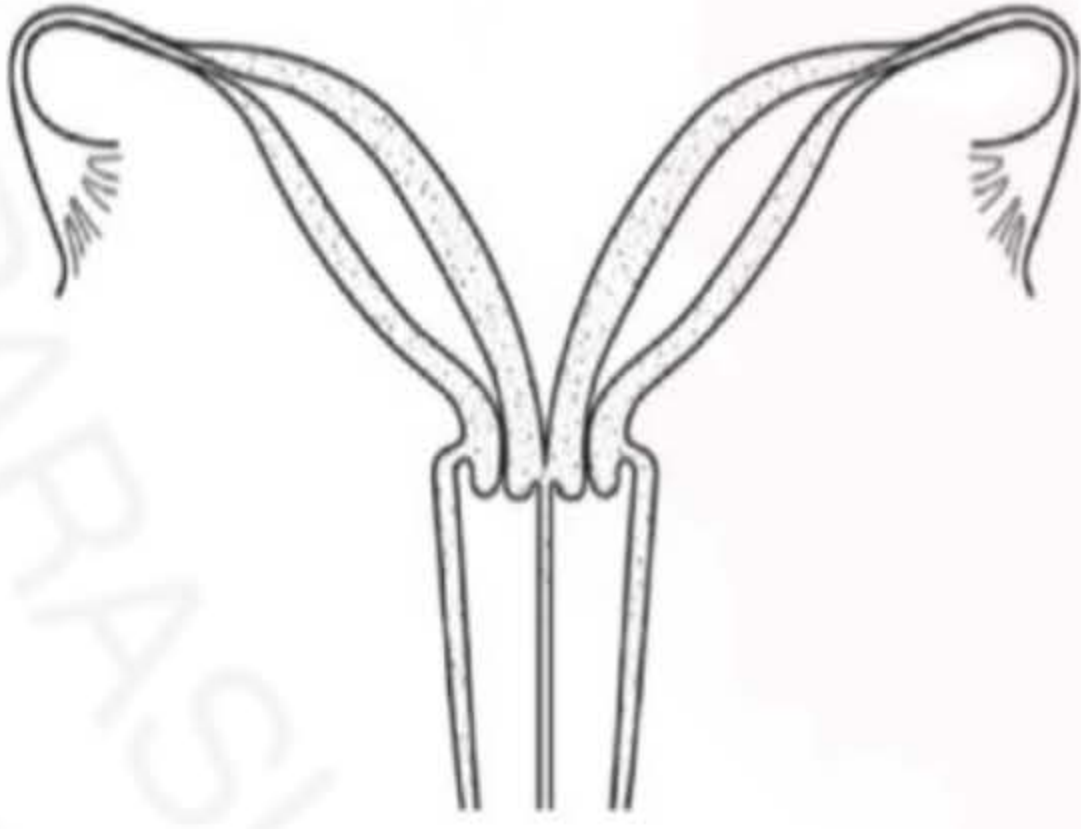

UTERUS DIDEPHYS AND
LONGITUDINAL SEPTUM



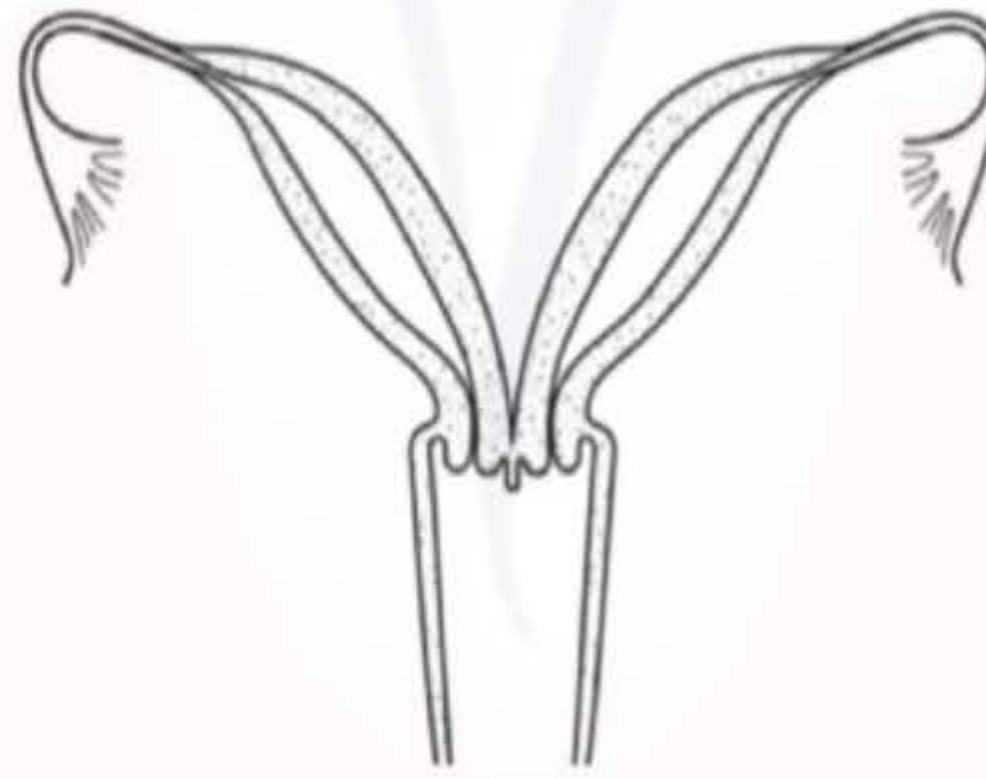

UTERUS DIDELPHYS AND
+/- LONGITUDINAL VAGINAL
SEPTUM OF VARIABLE LENGTH



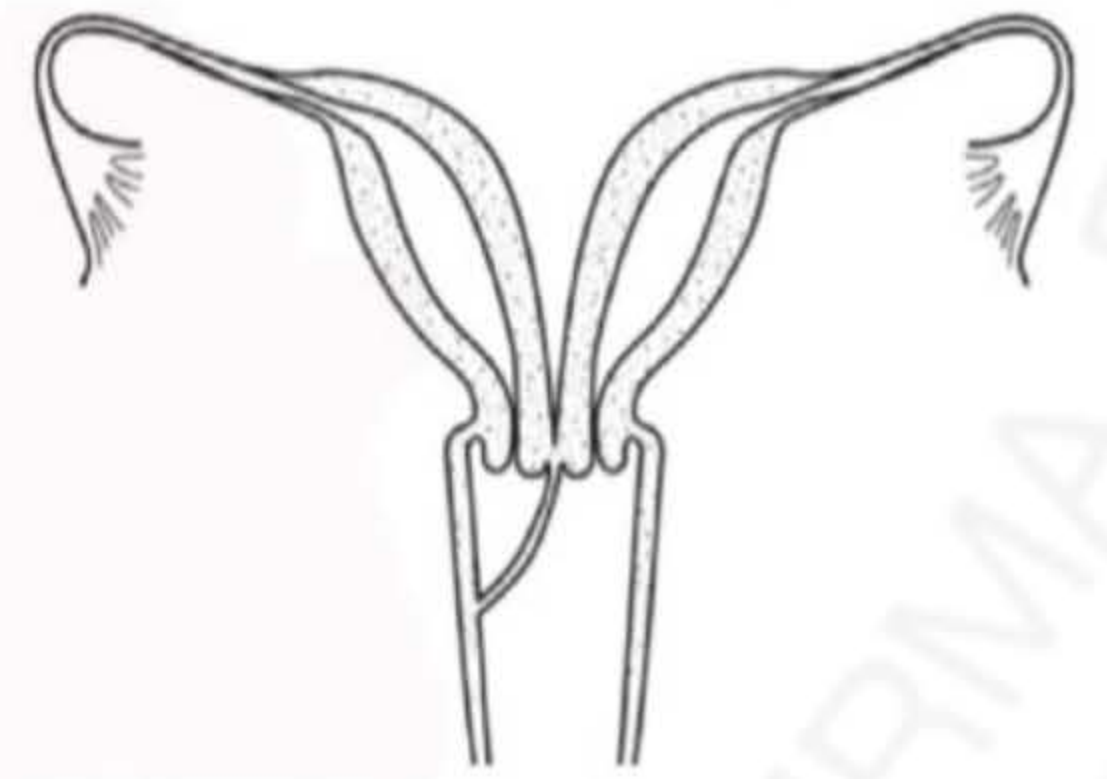

UTERUS DIDELPHYS AND
OBSTRUCTED R/L HEMIVAGINA

Didelfis: iki ayrı uterus ve serviks; sıklıkla longitudinal vajinal septum.

— ÖNCE SINIF, SONRA PLAN

Sınıfı adlandır. Sonra planı yaz.

"Bikornuat" yerine **sınıfı**, parsiyel/komplet, **ölçümleri** ve **3 boyut koronal** görünümü yazın.

Düz dış fundal kontur. İç çentik **1,6 cm** (>duvarın %50'si), açı <90°. İnternal os'a komplet septum. → **ESHRE/ESGE U2b**, 3 boyut koronalde.

Kaydet ve sonografi–radyoloji–jinekoloji ekibiyle **paylaş.**